

CUERPO EXTRAÑO INTRAORBITARIO. DESCRIPCIÓN DE UN CASO.

Miguel A. Juliá*, Joaquín Velázquez**, María J. Delgado*, Álvaro Tofé*.

* U.G.C. Cirugía Oral y Maxilofacial.

** U.G.C. Cirugía Plástica, Estética y Reparadora.

Hospital Universitario Virgen Macarena, Sevilla.

Paciente mujer de 42 años de nacionalidad marroquí que es traída a nuestro Hospital tras sufrir agresión con arma blanca en su domicilio. A su llegada, la paciente presenta heridas incisos-punzantes en antebrazo izquierdo, región submandibular derecha, paranasal izquierda y arco supraciliar izquierdo.

Tras limpieza y sutura de la herida por parte del personal de Urgencias, se objetiva una limitación importante de la motilidad ocular izquierda a la supravversión, por lo que se realiza una Tomografía Computarizada. Esta prueba revela la existencia de un cuerpo extraño alojado en la órbita y cavidad nasal izquierdas, que corresponde a fragmento del arma utilizada por el agresor.



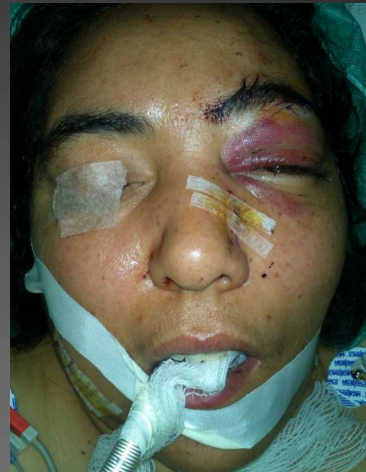

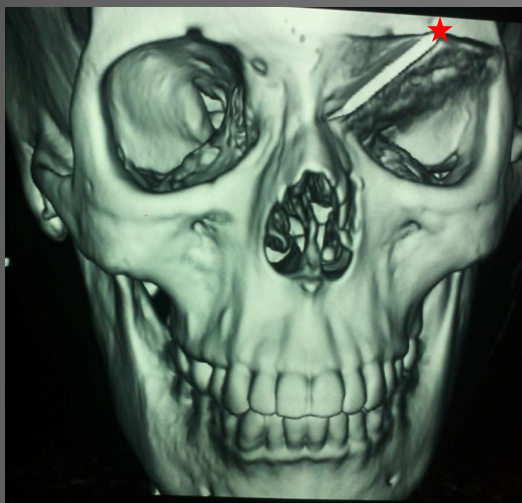

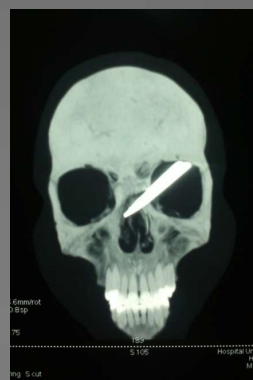

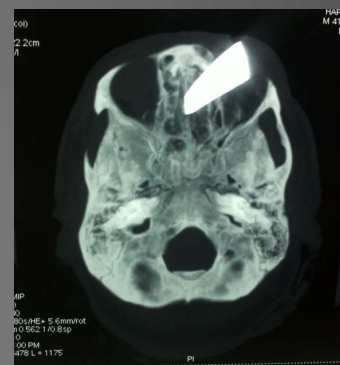

Se interviene de forma urgente bajo anestesia general y se extrae cuerpo extraño.

La paciente cursa un postoperatorio sin incidencias y es dada de alta con informe oftalmológico favorable. La revisión de la paciente a los seis meses revela completa recuperación de las lesiones y práctica ausencia de clínica residual, tanto estética como funcional.

